

F I Ș A
CU INFORMAȚII ȘI DATE REFERITOARE LA RĂNIREA/UCIDEREA ANIMALULUI
DOMESTIC, DE CĂTRE EXEMPLARE DIN SPECII DE FAUNĂ DE INTERES CINEGETIC

1. Medicul veterinar de liberă practică împuternicit care a făcut inspecția sanitară veterinară:

Numele și prenumele:
Circumscripția:
Date de contact (telefon, e-mail, fax):
Data și ora efectuării inspecției:
Însoțitori, observatori la inspecție (Numele și prenumele, calitatea, datele de contact):

2. Data și locația incidentului:

Data:	Ora:
Localitatea:	Județul:

3. Identificarea animalului domestic ucis/rănit:

Specia:		
Sexul:	Vârsta:	Greutatea:
Proprietarul animalului:		
Crotalia nr./ alte mărci de identificare:		

4. Observația directă a prădătorului (dacă există informații):

Numărul prădătorilor:	Prezența puilor/tineretului prădătorului:
Distanța de observare:	Condiții de vizibilitate:
Cine a făcut observația prădătorului:	

5. Semnele/indiciile de prezență ale prădătorului (dacă sunt vizibile):

Numărul prădătorilor după urme de picior:
Substrat (noroi, zăpadă, nisip, etc.):
Alte semne/indicii (excrement, urină, păr, mușcăături, zgârieturi, etc.):

6. Examinarea animalului domestic ucis/rănit *:

			
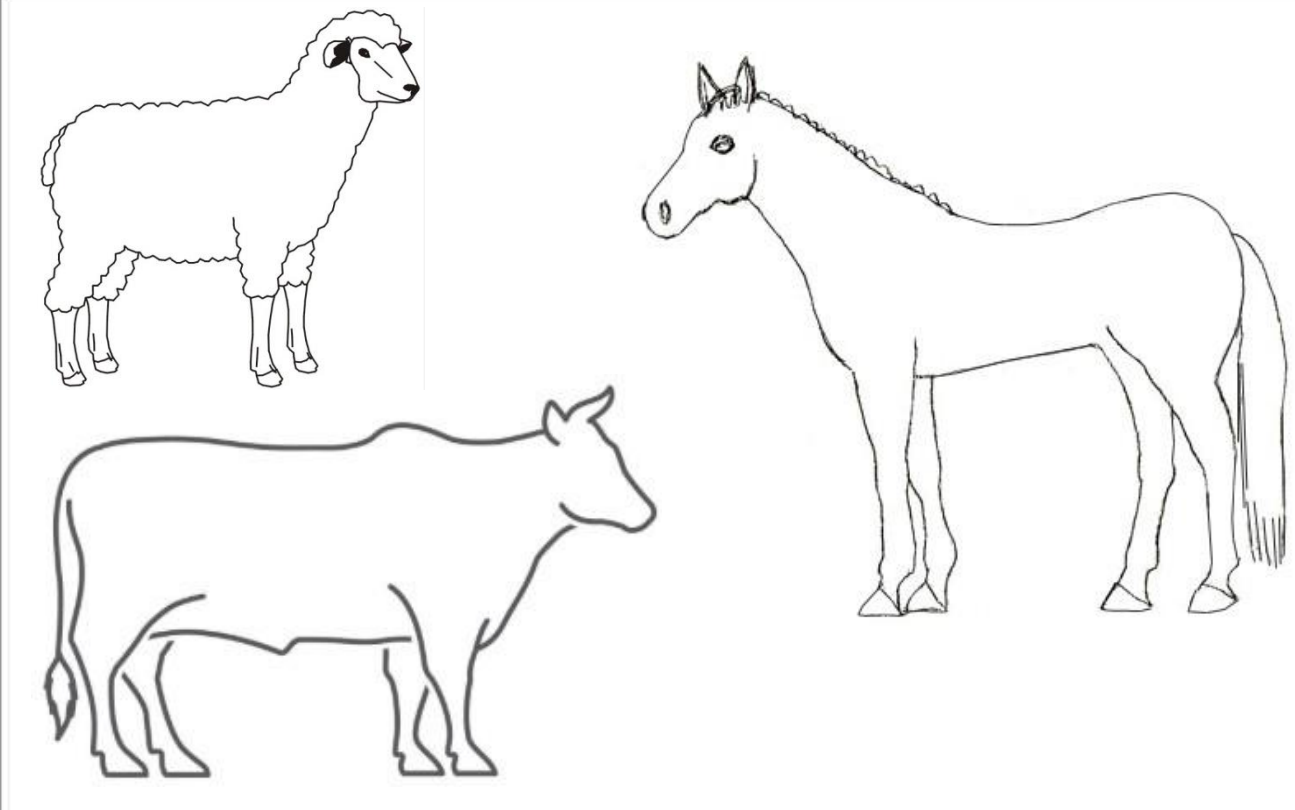

Modul de reprezentare a leziunilor:	Urme de mușcături	Urme de gheare:	Părți mâncate, rupte:
			

Notă:

* Desenele din figura de mai sus este orientativ. Pentru completarea formularului se vor folosi siluete aproximative care exprimă forma corpului speciilor de animale domestice supuse examinării.

7. Identificarea prădătorului după semnele lăsate pe animalul domestic ucis/rănit.

	- contuzii extinse, urme de zgârieturi, ghearele nu au străpuns pielea	Câine
	- găuri fără margini roșii, fără hemoragii sub piele	Necrofagie
Capul	- craniul cu fracturi, hemoragii la nas și gură, capul răsucit într-o poziție anormală	urs, accident de mașină
	- lipsa capului	vulpe, lup, urs
	- mușcături pe craniu	urs, lup, câine
	- mușcături pe bot	urs, lup
	- găuri mici și adânci pe craniu	Păsări
Coloana vertebrală	- ruptă	urs, accident de mașină, cădere
Spatele	- mușcături pe spate și flancuri	câine, lup, urs
	- urme de gheare multiple pe greabăn și flancuri	Urs
Cutia toracică	- deschisă, organele interne consumate	urs, lup, câine
	- închisă, organele interne mâncate printre coaste	Păsări

Cavitatea abdominală	- deschisă, intestinele extrase	lup, câine, urs
Abdomenul	- urme de mușcături, hemoragii subcutanee	câine, lup
	- ugerul consumat	Urs
Membrele	- mușchii consumați	râs, câine, lup
	- smulse, dispersate pe o suprafață mai mare	urs, lup
Pielea	- zgârieturi adânci care ajung până la țesuturile de sub piele	Râs
	- 2-5 zgârieturi paralele, late	Urs
	- zgârieturi superficiale	câine, lup
Cadavrul în general	- consumat parțial, mușcături multiple dispersate pe tot corpul	Câine
	- mutat și acoperit cu sol, frunze, crengi	urs, râs
	- un număr mare de animale omorâte	lup, urs

8. Concluzii.

Pe baza căror semne am stabilit identitatea speciei de prădător?
Există semne care ar putea indica faptul că paguba ar fi fost produsă de o altă specie?
Alte pagube materiale produse:
Documentarea s-a făcut prin: (fotografiere, filmare, prelevarea probelor biologice, etc.)
Alte informații relevante ⁽¹⁾

Notă⁽¹⁾

- medicul veterinar de liberă practică împuternicit are obligația de a stabili un diagnostic privind vătămarea animalului;
- în cazul animalului rănit, va stabili dacă este posibilă valorificarea cantității de carne rezultate în urma sacrificării acestuia, în baza acestor date, comisia de constatare și evaluare a pagubelor stabilind valoarea despăgubirilor acordate.

Data: _____

Numele și prenumele, calitatea, semnătura *

Numele și prenumele, calitatea, semnătura *

Numele și prenumele, calitatea, semnătura *

Numele și prenumele, calitatea, semnătura *

* NOTĂ:

Mai sus se trec toate persoanele care au efectuat sau au fost prezente la inspecția animalului(lor)/ bunului/ terenului agricol (proprietar, fermier, însoțitori etc.).